## Comprendre la situation des trois plans de coupes à l'échelle de l'organisme



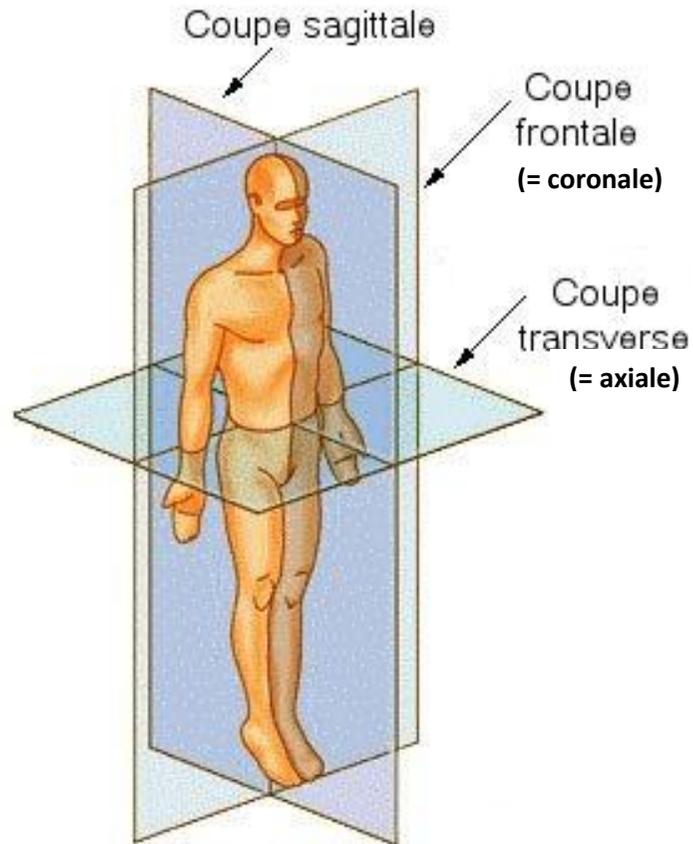

Un **plan axial** (= transverse) **sépare le corps en une partie supérieure** (du côté de la tête) **et une partie inférieure** (du côté des pieds) ;

Un **plan coronal** (ou frontal) est un plan qui **sépare le corps en une partie antérieure et une partie postérieure** (une *vue dorsale* est une vue orientée selon l'axe dorsal, et une *vue ventrale* est une vue qui aborde l'organe par sa partie ventrale).

Le plan médian est le plan qui **sépare la moitié gauche de la moitié droite du corps**. En toute rigueur, un *plan para-sagittal* est un plan parallèle au plan médian. On utilise l'expression **plan sagittal** pour désigner le plan médian lui-même qu'on distingue alors des plans para-sagittaux.

## Se déplacer dans les trois plans au moyen des curseurs

